Solución del caso: Tumor pancreático sólido: ¿debemos extirparlo siempre?

Viene de la página 9

El estudio macroscópico de la pieza muestra una masa sólida con fibrosis periférica entre la pared posterior del estómago, el epiplón mayor y el páncreas. La mucosa gástrica es normal (Figura 2). El informe histológico evidencia un hematoma organizado con gran reacción inflamatoria y fibrosis periférica que involucra la pared del estómago y la cola del páncreas.
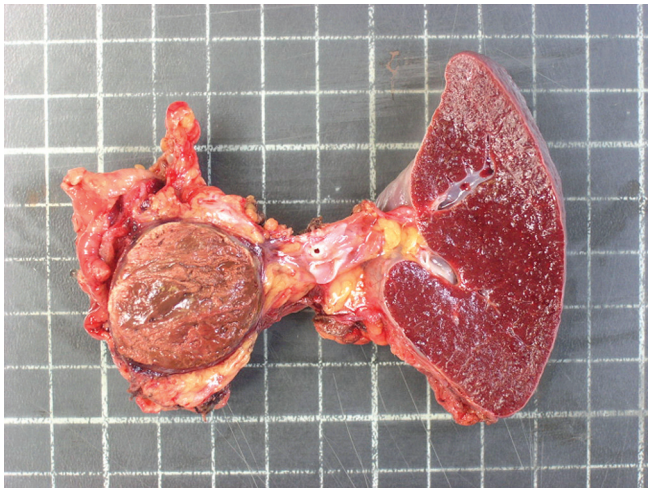
Figura 2. *Macroscopía del espécimen quirúrgico.*