

Massa intragástrica

Rachid G Nagem,¹ Diva Novy B Chaves²

¹ Faculdade de Medicina da Universidade Federal de Ouro Preto, Belo Horizonte, Brasil.

² Serviço de Cirurgia do Hospital Ipsemg, Belo Horizonte, Brasil.

Uma paciente feminina de 19 anos deu entrada no setor de emergência com quadro de dor epigástrica evoluindo há 1 mês. Mostrava-se pouco colaborativa e não informava bem. Segundo familiares ela não conseguia se alimentar e quando tentava acabava vomitando todo o alimento ingerido. Ainda segundo os familiares a paciente havia perdido aproximadamente 10 kg nos últimos três meses. Não havia história de comorbidades ou uso de medicamentos. Apresentava como única alteração nos

exames laboratoriais um quadro de anemia (Hb=9,1g/dL). Ao exame físico palpava-se uma massa móvel e dolorosa em região epigástrica. Submetida a uma endoscopia digestiva alta onde o endoscópio não conseguiu penetrar no estômago, impedido por um “grande corpo estranho”. Realizada tomografia computadorizada do estômago que mostrou estômago totalmente ocupado por “volumosa massa” (Figura 1). Foi realizada laparotomia que constatou estômago muito distendido (Figura 2).

Figura 1. Tomografia computadorizada de abdome.

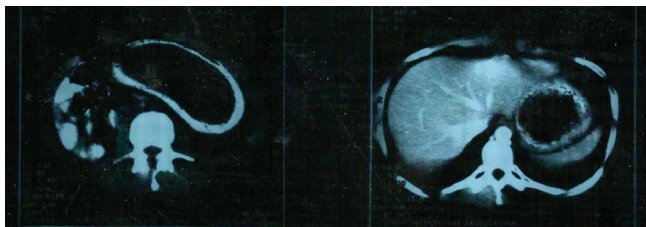

Figura 2. Estômago distendido.



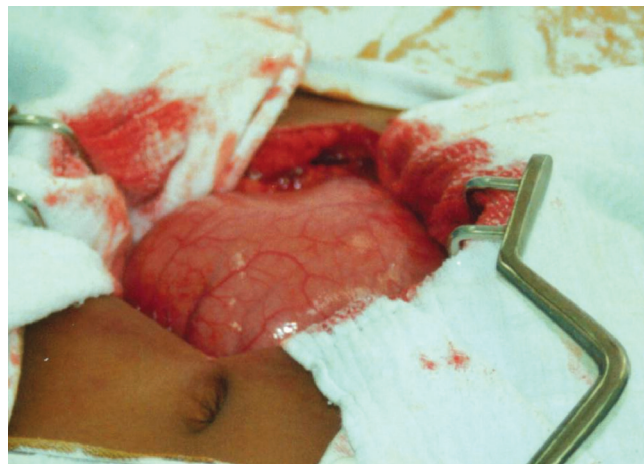

Correspondencia: Rachid G Nagem

Rua Gonçalves Dias 332 Apto 1001, Bairro Funcionários (CEP 30140090), Belo Horizonte, Brasil

Telefone: 00+55+31+32140141 / 00+55+31+99573710

E-mail: rgnagem@yahoo.com.br

¿En qué diagnóstico piensa usted?

Resolución del caso en la página 100