

# A C T A

## GASTROENTEROLÓGICA LATINOAMERICANA

Vol 45 N°4 año 2015

ISSN: 0300-9033

**IN 278** Distensión abdominal en paciente con cáncer  
*Flavio Sánchez, Laura Falcón, Vanesa Hospital, Cecilia Rollán, Paula Rodríguez*

**279** Hemobilia en el postoperatorio de una colecistectomía por colecistitis aguda  
*Mariano Palermo, Esteban Mendaro, Eduardo Houghton, Juan Manuel Verde, Mariano Giménez*

**MO 280** Gastrostomía laparoscópica por incisión única: descripción de la técnica y experiencia inicial  
*Mariano Palermo, Mario Luis Domínguez, Pablo Acquafresca, Guillermo Duza, Mariano Giménez*



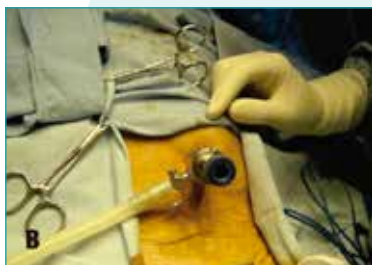

Figura 4B. Placement of a 10 mm trocar, carbon dioxide insufflation at 12 mm Hg pressure or less and 20 ml flow, are performed (Figures 4 A-B).

**288** Influencia de infección por *Helicobacter pylori* y su erradicación acerca de consumo de alimentos y estado nutricional  
*Ticiana Ribeiro de Oliveira, Helena Alves de Carvalho Sampaio, Daianne Cristina Rocha, Gláucia Posso Lima, Clarice Maria Araújo Chagas Vergara, José Wellington de Oliveira Lima, Soraia Pinheiro Machado Arruda, Ricardo Rangel de Paula Pessoa*

**295** Diagnóstico y tratamiento de la pancreatitis aguda en la Argentina. Resultados de un estudio prospectivo en 23 centros  
*Carlos Ocampo, Gustavo Kohan, Fabio Leiro, Sandra Basso, Silvia Gutiérrez, Lorena Perna, Victor Serafini, Paul Lada, Tomas Lancelotti, Hugo García, Mariano Tolino, Gustavo Stork, Hugo Zandalazini, Luis Buonomo, José Mercade, Alberto Ferreres, Fernando Troubul, Jorge Latif, Roberto Klappenbach, Pablo Capitanich, Patricio Rainone, Pablo Sisco, Diego Zartarian, Sebastián Álvarez, Andrés Fraile*

**CC 303** Lesión quirúrgica de la vía biliar de la variante anatómica de la confluencia tipo F. Importancia de la colangiografía intra-operatoria sistemática y las alternativas terapéuticas  
*Gustavo A Nari, Lucas Viotto, Florencia Gil, Fernando Lamoratta, José Layún, Ariel Arias, Luis Barrionuevo, Daniela Mariot, Romina Franza*

**307** Metástasis en colon de un carcinoma ductal primario de mama  
*Fabián Ángel Precetti, Cecilia León, Eduardo José Marini, Ana Lía Ghirardo, Pablo González, Adriana Pietrantonio, Néstor Lucatelli*

**312** Abdomen agudo perforativo por tuberculosis intestinal  
*Eliana Elisabet Aranda, Ana María Luján Sánchez, Daniel Enrique Zago, Francisco Omar Ferradas, Ricardo Torres*



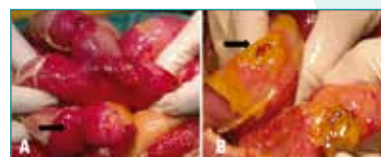

Figura 1. Laparotomía por abdomen agudo perforativo por tuberculosis intestinal. A: Estenosis segmentaria en el intestino delgado. B: Perforaciones intestinales múltiples.

**316** Absceso retroperitoneal secundario a espondilodiscitis tuberculosa simulando una hernia inguinal incarcerada  
*Hurtado Caballero E, Mercader Cidoncha E, Ruiz de la Hermosa A, Amunategui Prats I, Maldonado Valdivieso P, Muñoz-Calero Peregrín A*

**320** Migración de un stent esofágico. Caso clínico sobre la recuperación de un stent movido  
*María Soledad Rubio Mainardi, Álvaro Alcaraz, Saleg Patricia, María Eugenia Romero, Federico Moser, Lucio Ricardo Obeide*

**RE 323** Invaginaciones intestinales en adultos: la visión del radiólogo  
*Pablo Alvayay Quilodrán, Giancarlo Schiappacasse Faúndes, Andrés Labra Weitzler, Camila De La Barra Escobar*

**CB 333** Epidemiología de la hidatidosis en América Latina: situación en regiones rurales endémicas  
*Diana Chávez-Montesinos, Yolanda Salazar-Roggero, Alejandro Piscoya*



Sociedad  
Argentina de  
Gastroenterología

Organo oficial

**SGU** Sociedad de  
Gastroenterología  
del Uruguay