

Un hallazgo histológico inesperado

Raquel Ratto,¹ Adriana Bosolino,² Nicolás Pagliere²

¹ Unidad Anatomía Patológica.

² Unidad Gastroenterología.

Sanatorio Municipal Dr Julio A Méndez, Ciudad Autónoma de Buenos Aires, Argentina.

Acta Gastroenterol Latinoam 2016;46:6

Recibido: 01/05/2015 / Aprobado: 06/07/2015 / Publicado en www.actagastro.org el 31/03/2016

Paciente, varón de 71 años, oriundo de Monte Grande, Provincia de Buenos Aires, que consulta por melena, no constatada a su ingreso, de 24 horas de evolución. Se realiza una videoendoscopia digestiva alta: sin lesiones. Laboratorio: anemia microcítica, hipocrómica leve, eosinofilia moderada (10%), serología para VIH negativa. No tenía antecedentes de ingesta

de medicamentos, episodios similares u otra signo-sintomatología de importancia. En la videocolonoscopia se hallaron múltiples lesiones elevadas sésiles de 3 y 5 mm de diámetro ($\pm$ 15), reseccándose algunas de ellas. En colon ascendente prececal, se observa una lesión elevada polilobulada de 15 x 4 mm (biopsias). Bocas diverticulares y hemorroides internas.

Figura 1. Lesión elevada prececal.

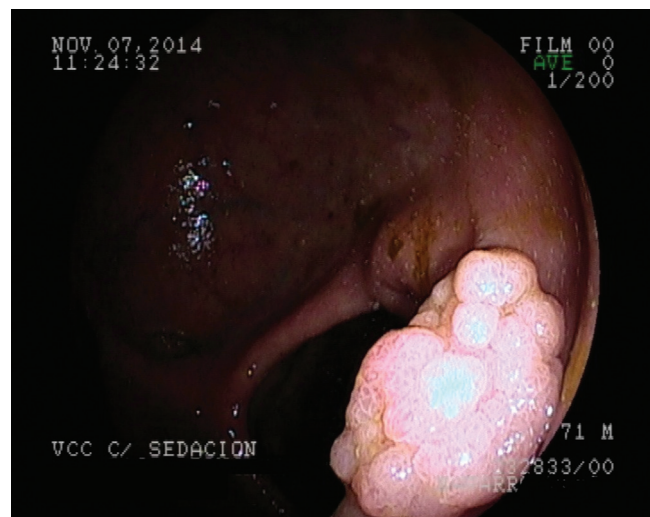

Figura 2. Lesiones elevadas sésiles.



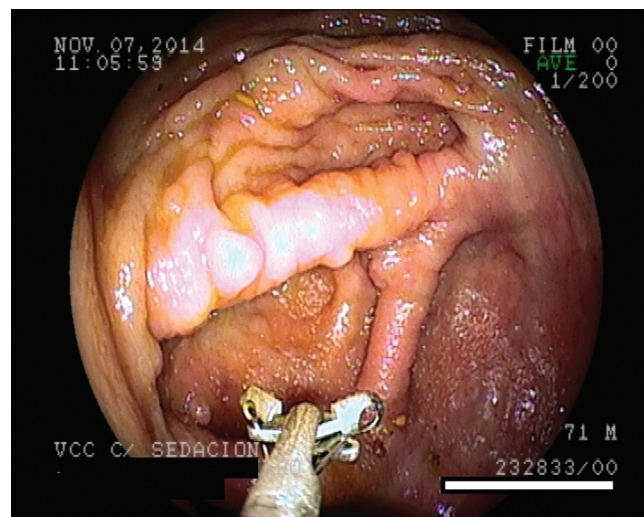

Correspondencia: Adriana Bosolino
Sanatorio Municipal Dr Julio A Méndez
Avellaneda 551 (CP 1405). Ciudad Autónoma de Buenos Aires, Argentina
Correo electrónico: abosolino@intramed.net

¿Cuál es el diagnóstico?

Resolución del caso en la página 71