

**IM 242** A propósito de un sangrado digestivo de origen oscuro  
*Luis Florez Bracho, Silvina Paz, Astrid Rausch, Juan Lasa, Alejandro Dutack, Ignacio Zubiaurre*

**MO 243** Las infecciones por bacterias multirresistentes en la cirrosis modifican el pronóstico de los pacientes  
*Agustín Castillo Luna, Cristina Longo, Graciela Landeira, Adriana Fernández Lausi, Graciela Priore, Gisela Gualano, Nora Domínguez, Gabriela Ruffillo, Carolina Zulatto, Susana di Bartolomeo, Eduardo Fassio*

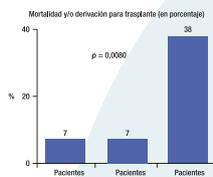

Figura 3. Mortalidad y/o derivación para trasplante hepático durante la internación en 210 pacientes cirróticos, en relación con ausencia de aislamiento bacteriano; infección por BMR o por bacterias no multirresistentes.

**252** Beneficios de la ecoendoscopia. Primera estrategia en pacientes con riesgo intermedio y alto de coledocolitiasis  
*Nitin Kumar Bansal, Nilanjan Panda, Alagammai PL, Mohan Narsimhan, Ramesh Ardhanari*

**259** Caracterización morfológica e inmunohistoquímica de los carcinomas hepatocelulares en Argentina. Relevancia de la expresión de citoqueratinas y otras proteínas relacionadas a la hepatocarcinogénesis  
*Daniela Speisky, Glenda Ernst, Félix Vigovich, Valeria Grossoni, Alejandro Iotti, María Teresa García de Dávila*

**269** Correlación entre predictores de litiasis coledociana y los hallazgos en la colangiopancreatografía retrógrada endoscópica. De las guías a la práctica  
*Gisela Ripari, Adolfo Wulfson, Claudio Guerrina, Herman Perroud*

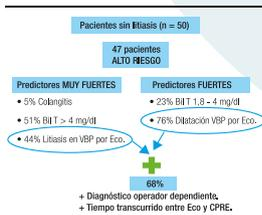

Figura 1.

**277** Efecto de levosulpirida versus cinitaprida en el control de los síntomas, la calidad de vida y el vaciamiento gástrico en pacientes con gastroparesia diabética. Estudio piloto aleatorizado, doble ciego y a 6 meses de tratamiento  
*Miguel A Valdovinos, Roberto AM Teutle, Jesús Sepúlveda, Juan M Gómez, Elisa N Saleme, Ilonka Zsolt, Thais Baleiro*

**288** Seropositividad a Helicobacter pylori y su relación con náusea y vómitos durante las primeras 20 semanas del embarazo  
*Ofelia Castillo Contreras, Jorge L Maguiña Quispe, Bryan Medina Morales, Héctor Malaverry Lozano*

**CC 297** Schwannoma de colon sigmoide. Reporte de un caso  
*José María Sanguinetti, Julio Lotero Polesel, Silvia Alejandra Bogado, Héctor Rivas, María Pía Lépoze, Sara Gonorazky, Marcela Portelli*



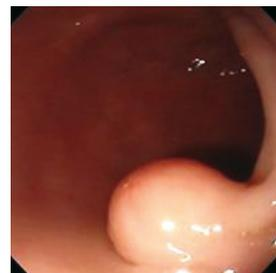

Figura 1. Lesión polipoide de superficie lisa y mucosa de aspecto normal que protruye hacia la luz conformando un pseudopédiculo.

**302** Radiofrecuencia con Cool-tip para el tratamiento de la recidiva post-alpps  
*Luis Alejandro Boccalatte, Juan Cruz Iaquinandí, Matías Adrián Borensztein, Victoria Ardiles, Eduardo de Santibañes*

**CB 307** Linfoma gástrico primario. Serie de 28 casos: ¿es el linfoma MALT el único que se presenta?  
*Teco-Cortes Javier Alejandro, Grube-Pagola Peter, Alderete-Vázquez Georgia*

**CE 311** Educación y calidad en Gastroenterología: ¿Desafíos para las sociedades científicas?  
*José María Sanguinetti*