

AOTTA

GASTROENTEROLÓGICA LATINOAMERICANA

Vol 48 N°1 año 2018

ISSN: 2469-1119

IM 06 Neumoperitoneo espontáneo en el paciente crítico
Carol Natalia Clavijo González, Nebil Larrañaga, Germán Espil, Juan Pablo Dos Ramos Alferes, Shigeru Kozima

MO 07 Panlitiasis coledociana: ¿es la derivación biliodigestiva todavía una opción?
Eduardo Javier Houghton, Florencia Buccini, Ailén Presta, Daniel Pedreira, Gonzalo Diz, Juan Santiago Rubio

13 Colangiografía intraoperatoria selectiva y lesión de la vía biliar durante la colecistectomía laparoscópica
Roberto Salgado (h), Marcelo Oliva, Federico Rovegno, Nicolás Avellaneda, Tomás Lancelotti, Ricardo Oddi



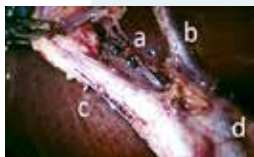

Figura 1. Punto crítico de seguridad, vista anterior. Arteria cística (a), borde hepático (b), conducto cístico (c), conducto hepático común (d).

23 Factores de riesgo cardiovascular en pacientes con angiodisplasias de colon: estudio prospectivo controlado
Pablo Olivera, Juan Lasa, Guillermo Dima, Daniel Peralta, Rafael Moore, Luis Soifer

29 Fibrosis quística como enfermedad en la adultez
María Virginia D'Ascenzo, José Daniel Bosia, Claudio Gustavo Girotti, Ezequiel Barán, Noemí Rosana Granero, Berta Hendriksen, Gabriel Ricardo García, María Florencia Butti, María Cecilia Calzona

35 Sutura laparoscópica versus la colocación de clips en la colecistectomía: consejos y estrategias para mejorar la eficacia y la seguridad
Sharadendu Bali, Rikki Singal



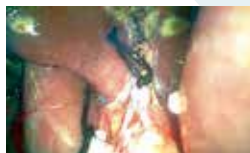

Figura 2. Section revealed two cut parts as cystic duct and artery along with silk tie.

CE 41 ¿Son los stents biodegradables una opción en la estenosis esofágica péptica?
Sayantana Bhattacharya

CC 44 Várices colónicas idiopáticas familiares: un caso infrecuente en la literatura
Ignacio Federico Caldo, Ricardo Federico Díaz, Diana Lombardo, Alejandro Dutack, Hernán Iannicillo



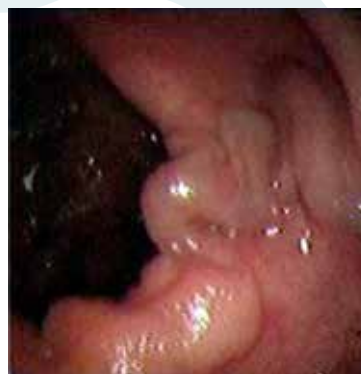

Figura 3. Varices colónicas en colon descendente. Caso 2 (padre).

48 Malabsorción de glucosa-galactosa: a propósito de 4 casos y revisión de la literatura
Guardia Ibsaine, Karim Ait idir, Hassina Berrah, Zakia Arada

52 Sarcoma retroperitoneal gigante: patología actual y éxito quirúrgico
Rikki Singal, Shyam Trehan, Amit Mittal, Maitrayee Roy, Kusum Joshi

RE 56 Desórdenes gastrointestinales funcionales en lactantes y preescolares latinoamericanos. Grupo de trabajo de la Sociedad 56 Latinoamericana de gastroenterología, hepatología y nutrición pediátrica (SLAGHNP)
Carlos Alberto Velasco-Benítez, Miguel Saps, Ricardo Chanís, Edgar Játiva, Milton Mejía, Jairo Moreno, Carmen Rosy Ramírez-Hernández, Maira Patricia Sánchez-Pérez, Luz Eugenia Aragón-Calvo, Eder Antonio Villamarín-Betancourt, José Fernando Gómez-Urrego



Sociedad
Argentina de
Gastroenterología

Órgano oficial

SGU | Sociedad de
Gastroenterología
del Uruguay