

## Lesión duodenal y enfermedad celíaca

Otto Ritondale,<sup>1</sup> Ignacio Solari,<sup>1</sup> Juan Solé,<sup>1</sup> Alejandro Dutack,<sup>2</sup> Hernán Iannicillo,<sup>2</sup> Hugo Daniel Ruiz<sup>1</sup>

<sup>1</sup> Servicio de Cirugía General.

<sup>2</sup> Servicio de Endoscopia.

Hospital Nacional Profesor Alejandro Posadas, Morón. Provincia de Buenos Aires, Argentina.

*Acta Gastroenterol Latinoam* 2019;49(4):306

Recibido: 16/10/2018 / Aceptado: 24/06/2019 / Publicado online: 17/12/2019

### Abreviaturas

VEDA: Videoendoscopia alta.

RME: Resección mucosa endoscópica.

TMID: Tumores malignos del intestino delgado.

EC: Enfermedad celíaca.

DSE: Disección submucosa endoscópica.

Mujer de 62 años de edad, que consulta por epigastria tipo cólico, pérdida del 10% de su peso corporal total y diarrea crónica. Antecedente de dos resecciones intestinales, la primera en el año 1985 (20 cm de yeyuno) y la segunda en el año 1998 (5 cm de duodeno); la anatomía en ambas oportunidades es un adenocarcinoma pobremente diferenciado que infiltra hasta la serosa, con márgenes libres de lesión. Recibió quimioterapia adyuvante con 5-fluorouracilo y leucovorina luego de la segunda intervención.

Sin hallazgos significativos al examen físico. Laboratorio: antitransglutaminasa-IgA: > 37 U/ml, por lo que

se realiza una videoendoscopia digestiva alta (VEDA) que muestra: disminución de pliegues duodenales y en el área de la anastomosis termino-terminal, distal a la ampolla de Váter, retracción circunferencial, anular, con mucosa irregular, con alteración del patrón mucoso (Figura 1). Se toman biopsias de bulbo y duodeno proximal y de la zona cicatrizal.

**Figura 1.** Ausencia de pliegues y retracción circunferencial con alteración del patrón mucoso.



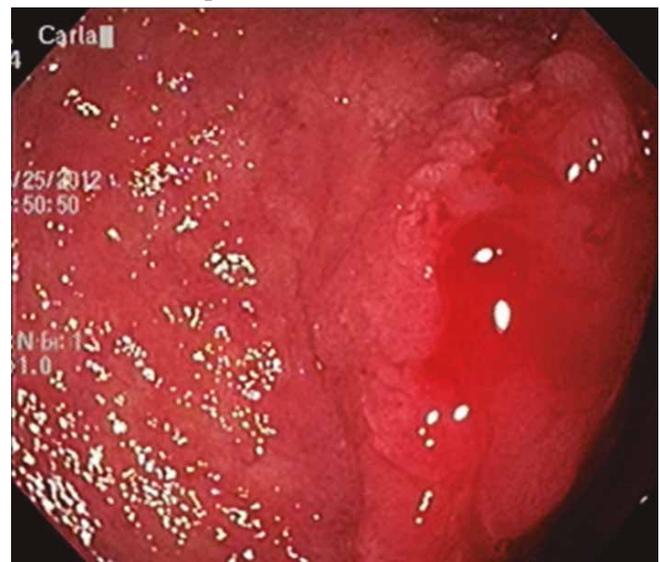

¿Cuál es su diagnóstico?

**Correspondencia:** Hugo Daniel Ruiz  
Santos Dumont 2719, piso 8 Dto. C (C.P.: 1426). Ciudad Autónoma  
de Buenos Aires, Argentina  
Tel.: 01149603871  
Correo electrónico: drhugoruiz@hotmail.com

**Resolución del caso en la página 402**