

## Una causa poco frecuente de dolor abdominal y hemorragia digestiva

Ana María Gómez Bolívar, Nebil Larrañaga, Candelaria Tregua, Mariangela Paba Molina, Esteban Jeanmaire, Ricardo L Cobeñas

Departamento de Diagnóstico por Imágenes, Centro de Educación Médica e Investigaciones Clínicas (CEMIC).  
Ciudad Autónoma de Buenos Aires, Argentina.

*Acta Gastroenterol Latinoam* 2020;50(3):255-256

Recibido: 16/04/2020 / Aceptado: 12/08/2020 / Publicado online: 28/09/2020

**Palabras clave.** Pseudoaneurisma, falso aneurisma, arteria mesentérica superior, quimioterapia R-DAEPOCH, Linfoma B de alto grado.

### Abreviaturas

PSA: Pseudoaneurisma.

AMS: Arteria mesentérica superior.

TCMD: Tomografía computada multidetector.

AG: Angiografía.

EV: Endovenoso.

VEDA: Videoendoscopia digestiva alta.

VCC: Videocolonoscopia.

### Caso clínico

Paciente masculino de 57 años de edad, con diagnóstico reciente de Linfoma B de alto grado, determinado

por biopsia de masa en topografía de cabeza pancreática. Acude a la guardia, transcurridos cinco meses de su diagnóstico y durante el cuarto ciclo de quimioterapia (R-DAEPOCH), por presentar cuadro de melena y episodio sincopal. Se documenta hemoglobina de 6 mg/dl, se realiza VEDA y VCC sin lesiones visibles. Dos meses después el paciente ingresa con clínica coledociana y dolor abdominal, evidenciando al examen físico masa pulsátil en hipocondrio derecho. Se complementa estudio con TCMD con contraste EV (Figuras 1-3).

**Figura 1.** TCMD corte axial sin contraste EV. Imagen sacular, hipodensa, de bordes espontáneamente hiperdensos (flecha), en topografía de la cabeza pancreática (asterisco)



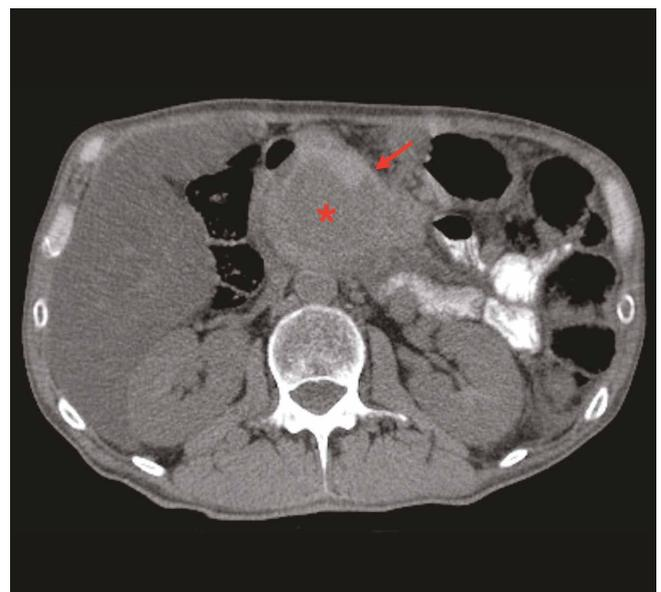

**Correspondencia:** Ana María Gómez Bolívar  
Galván 4102. Departamento de Imágenes, Hospital Universitario Sede Saavedra, CEMIC. Ciudad Autónoma de Buenos Aires, Argentina  
Fax: 5299-0100  
Correo electrónico: anamariagomez9@gmail.com

**Figura 2.** TCMD corte axial con contraste EV. Imagen sacular que realza en fase arterial tras la administración de contraste EV (flecha)



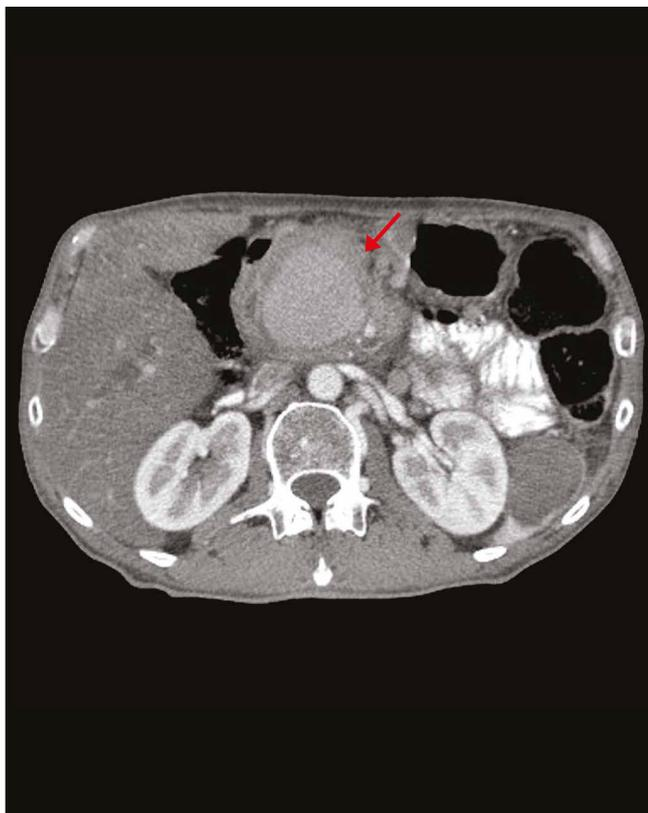

**Figura 3.** TCMD corte coronal con contraste EV. Imagen que realza con contraste EV (flecha roja), adyacente a los vasos esplácnicos en raíz del mesenterio (flecha amarilla)



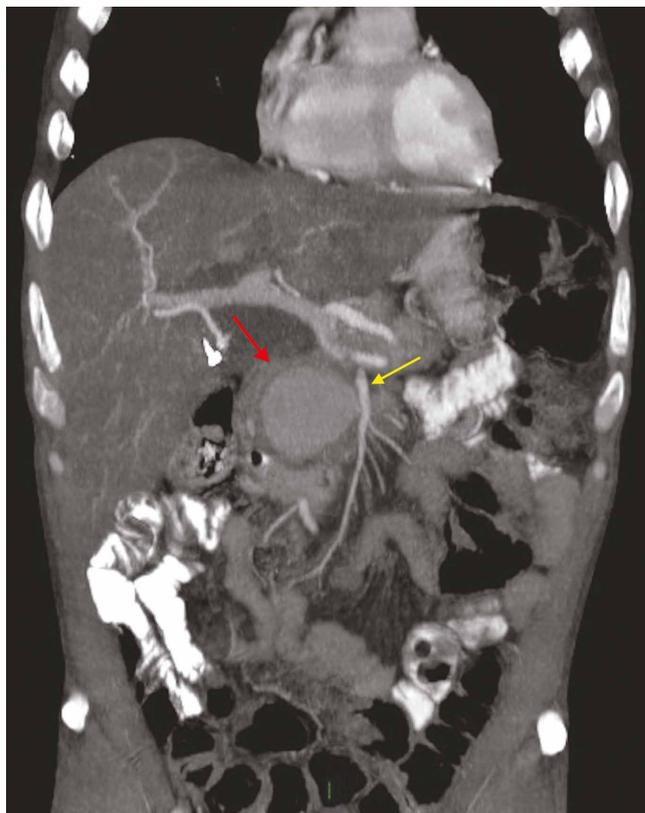

¿Cuál es su diagnóstico?

**Resolución del caso en la página 370**